

# 鸡弧菌肝炎临床诊断、鉴别诊断及防治措施

发布人：张宇 时间：2018.07.31 来源：长春市农业信息中心



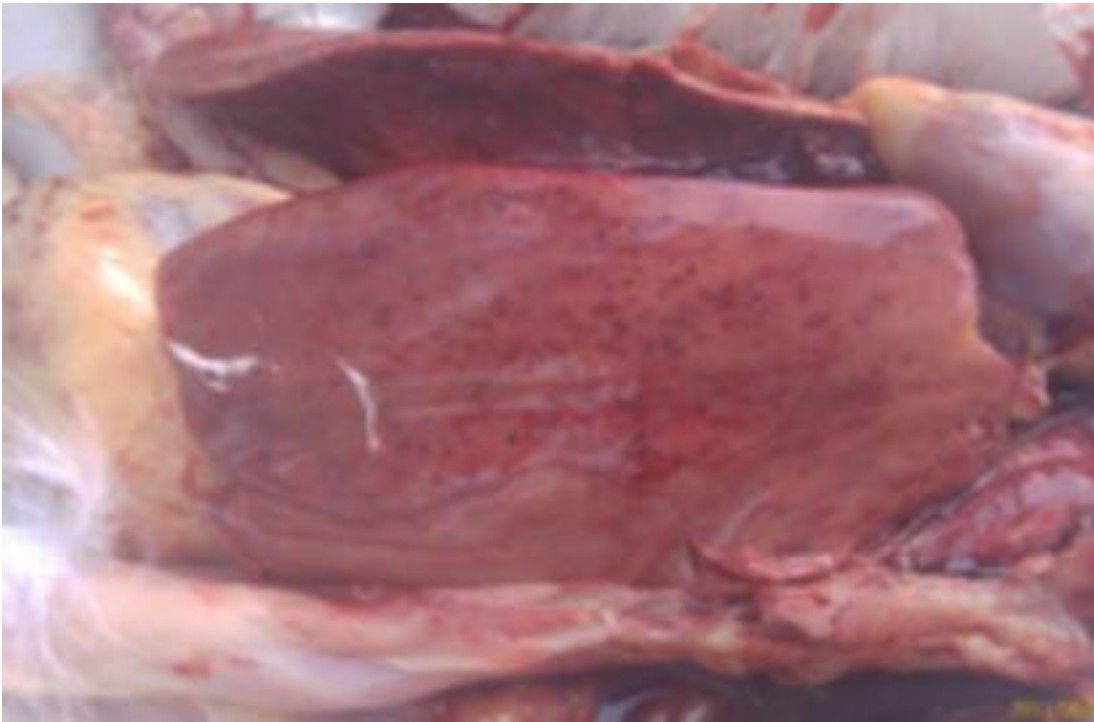

## 一、临床诊断

1、病鸡精神萎靡，冠萎缩或苍白，常常有体况较好的鸡突然死亡，死亡可持续数周。

2、肝肿大、质地脆，易碎，被膜下有大小不等的血囊或出血灶，有的被膜破裂，腹腔内有血水；肝脏有黄色星状坏死灶。

## 二、鉴别诊断

1、脂肪肝：主要发生于高产鸡群，病鸡精神萎靡，鸡冠苍白，常出现突然死亡，死鸡体况较好。解剖可见肝脏脆，颜色变浅，肝脏有出血斑或血凝块，腹腔内有血凝块。

2、I群腺病毒：肝脏肿大、发黄、出血斑。

## 三、防治措施

1、加强饲养管理，做好环境卫生消毒。

2、防止饲料污染;减少或防止中间传播媒介如昆虫、麻雀等接触鸡群。

3、避免各种应激反应，免疫前 2 天可在饲料中添加预防性药物。

4、发病后可用抗菌素进行治疗。